

CAS CLINIQUES

CAS 1

Mme X

Entretien d'une école

52 ans

ATCD brûlures

Instabilité à la marche

Pied droit en varus

Incompatibilité avec ses
chaussures de travail
(chaussures fermées
antidérapantes)



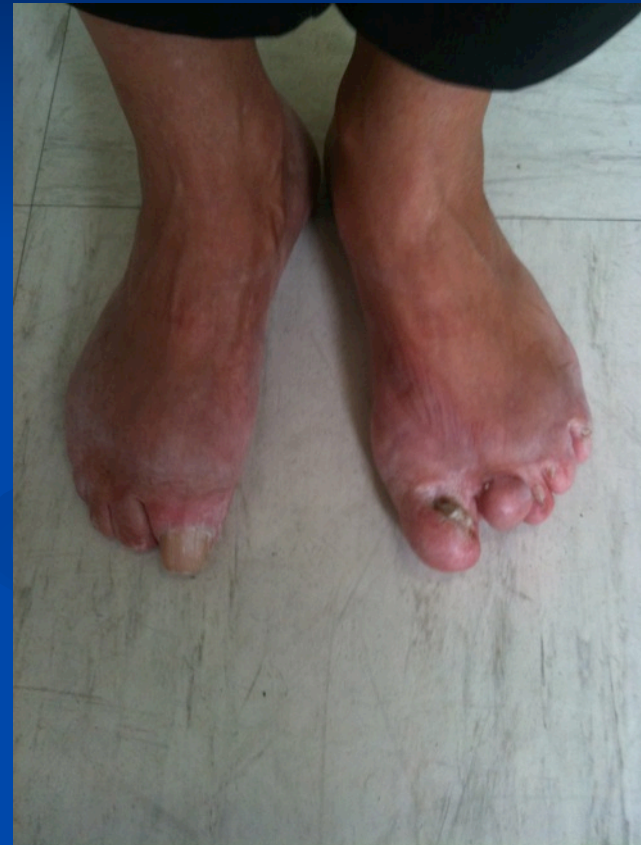

CAS 2

- Monsieur Y
- 42 ans
- Chauffeur,
manutentionnaire
- ATCD traumatique IPP O1
PD ; opéré.
- O1 en erectus
- Douloureux
- Intolérance avec ses
chaussures de sécurité



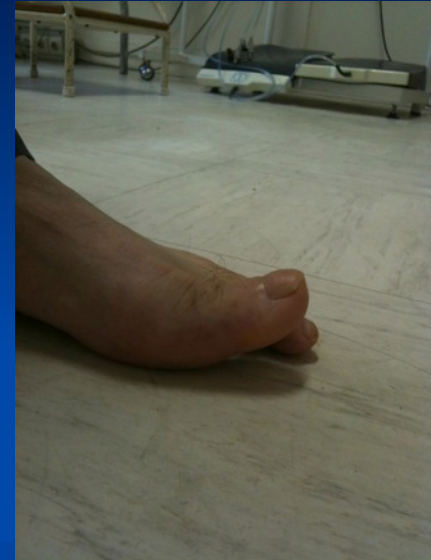

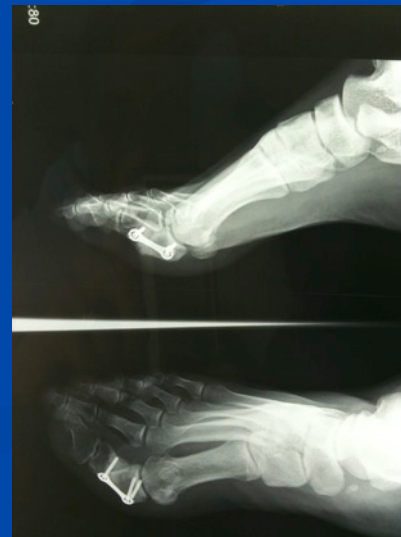

CAS 3

Monsieur T, Facteur, 39 ans, douleurs sur le bord latéral externe du pied, rétro malléolaire jusqu' à la styloïde du cinquième métatarsien, ressentie à la marche rendant celle-ci invalidante .

